

耳が痛痒い、腫れている…耳介軟骨が変形する 再発性多発軟骨炎かもしれません

立川皮膚科クリニック

www.tachikawa-derma.com



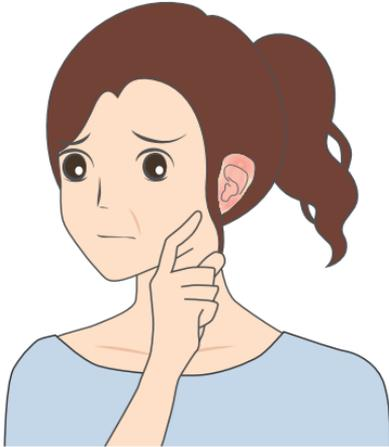

耳の外側(耳介)がなかなか痛痒い、虫刺されかしらと思っていたら、耳が腫れて変な形になってしまいました。どんな病気なの?と、日本皮膚科学会認定皮膚科専門医・立川皮膚科クリニック院長の伊東秀記先生に聞きました。

「考えられるのは、どのような病気ですか?」
「中軟骨組織に炎症が起る疾患、再発性多発軟骨炎が特徴です。」

「耳の外側(耳介)がなかなか痛痒い、虫刺されかしらと思っていたら、耳が腫れて変な形になってしまいました。どんな病気なの?と、日本皮膚科学会認定皮膚科専門医・立川皮膚科クリニック院長の伊東秀記先生に聞きました。」

「考えられるのは、どのような病気ですか?」
「中軟骨組織に炎症が起る疾患、再発性多発軟骨炎が特徴です。」

「主には、紅斑やジュクジュクと湿った発疹などの皮膚症状や、めまいや難聴を伴うこともあります。さらに、鼻の軟骨や目、気道、心臓など全身のコラーゲンを多く含む軟骨にも炎症が起こることがある、非常に珍しい疾患です。」

「治療法は?」
「主に内服治療が中心になります。軽症なら、非ステロイド性抗炎症薬を、それでも改善しない場合には、ステロイド剤を追加して炎症を抑えます。一度変形・消失した軟骨は元に戻りません。再発性多発軟骨炎は耳介軟骨の異変からはじまることが多いので、早期に気付いて正しく診断し、治療をはじめることが最も重要になります。自己判断は禁物です。気になつたらすぐ、専門医に相談してください。」

院長:伊東秀記
日本皮膚科学会認定皮膚科専門医、東京慈恵会医科大学医学部卒業



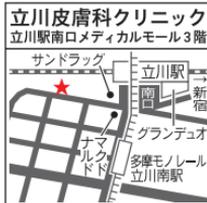

休診日: 日曜、祝日

診療受付時間	月	火	水	木	金	土
9:30~13:30	○	○	○	○	12:30まで 受け付け	○
15:00~19:30	○	○	○	○	18:30まで 受け付け	17:30まで 受け付け

2025年3月28日付「リビング多摩」に掲載されました

問い合わせ
TEL 042-843-1377
JR「立川」駅南口徒歩2分